

# FOTOGRAFÍAS INICIALES



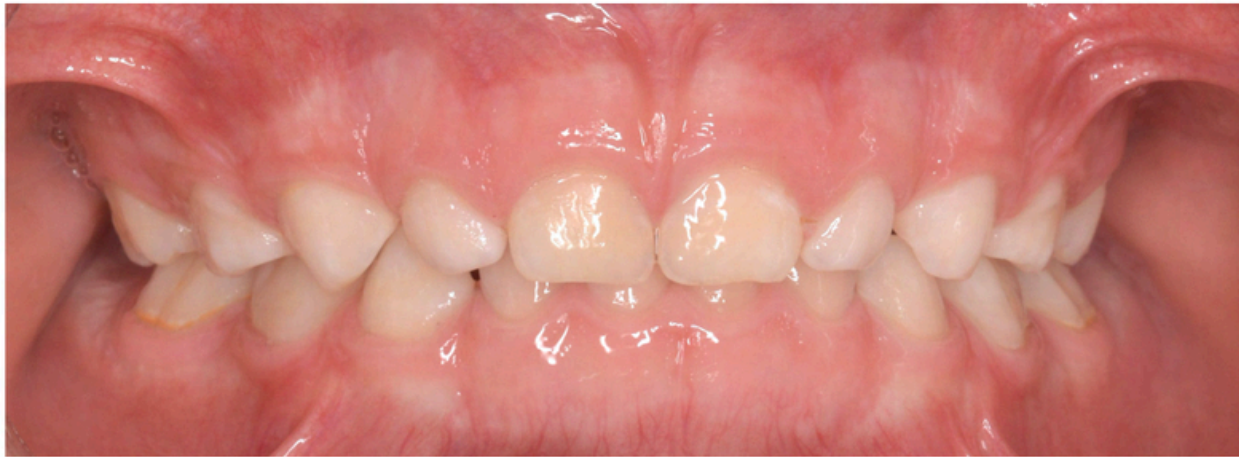

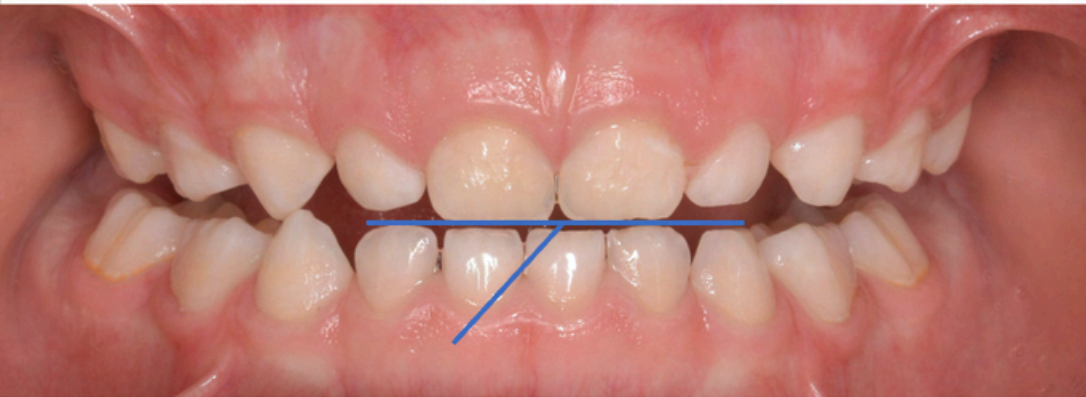

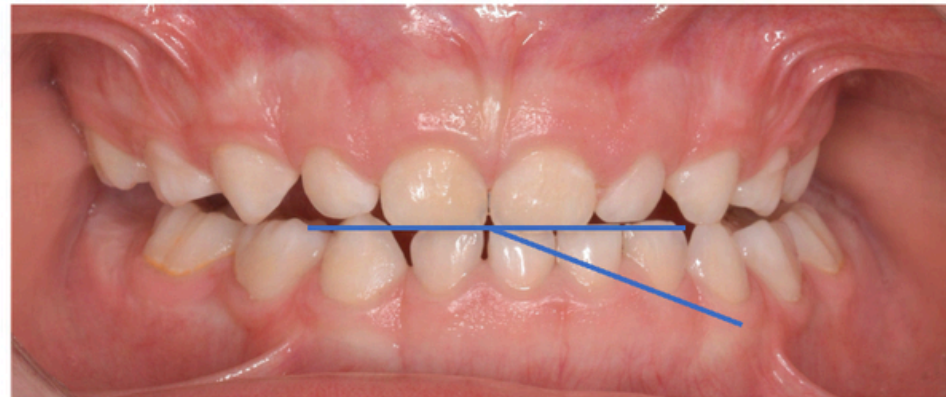

Paciente de 4 años sin antecedentes médicos de relevancia acude a la clínica universitaria de nuestra Universidad para una revisión dental.

Durante la exploración clínica intraoral se observa una masticación unilateral izquierda: presenta una desviación de la línea media inferior hacia la izquierda, con un mayor desgaste del diente 63 en comparación con el diente 53. También observamos el Ángulo Masticatorio Funcional de Planas (AFMP) disminuido del lado izquierdo durante la lateralidad izquierda.

Por ello, se decidió realizar la corrección del lado de masticación mediante el tallado selectivo.

Realizamos el tallado selectivo de los dientes 53 y 83 con la finalidad de facilitar la masticación derecha. Damos instrucciones de dieta dura, fibrosa y seca para estimular la masticación. En las próximas visitas controlaremos la función masticatoria evaluando los movimientos de lateralidad y mediante la toma de fotografías y el trazado de los AFMPs.

# TALLADO SELECTIVO 53





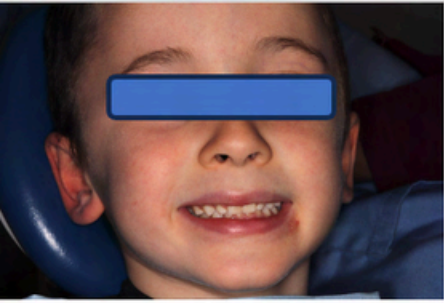

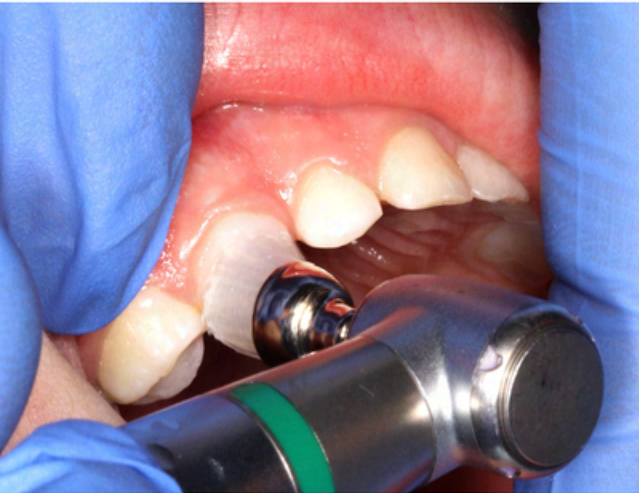

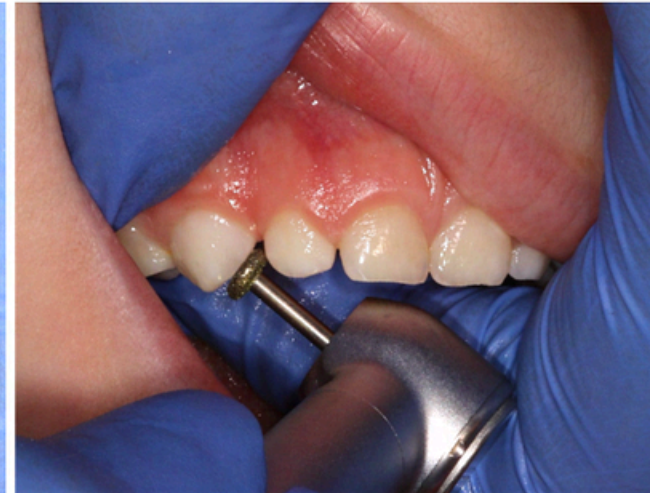

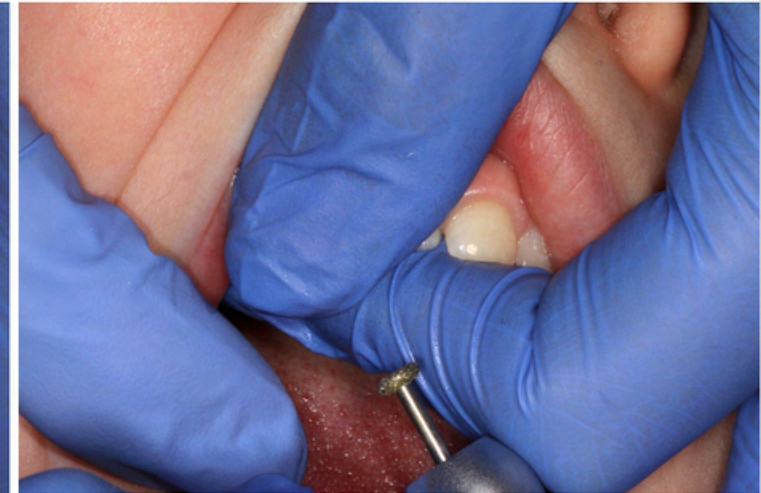

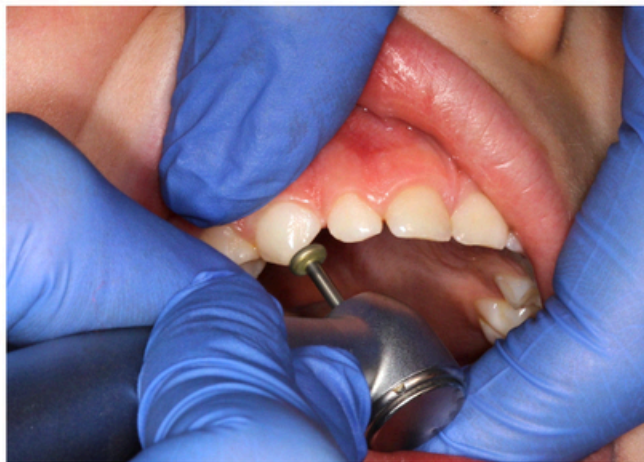

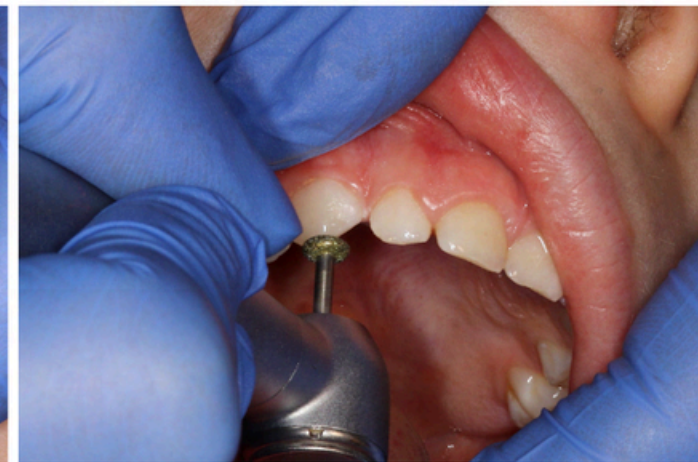

# TALLADO SELECTIVO 83



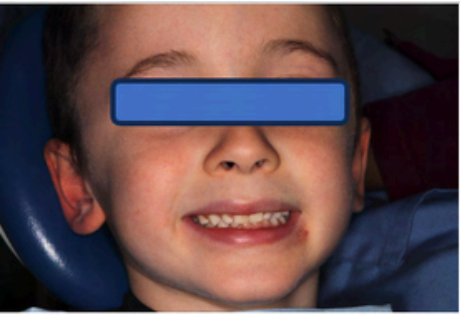

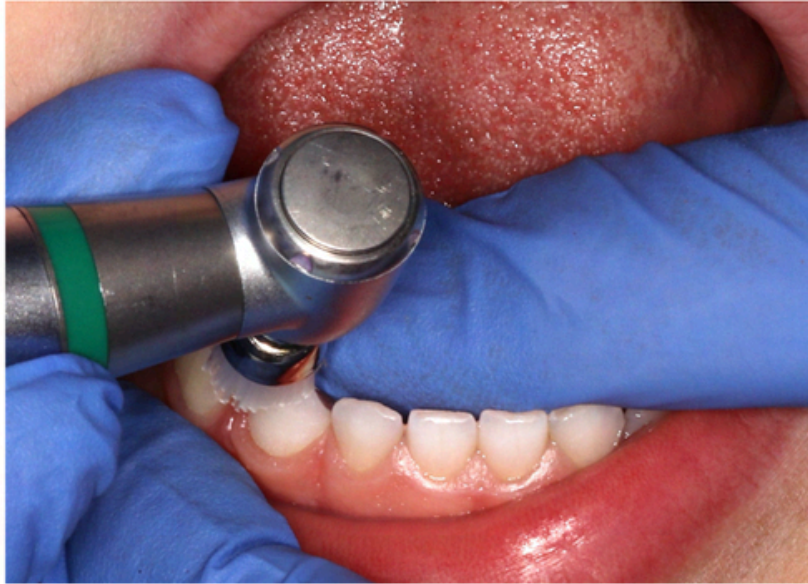

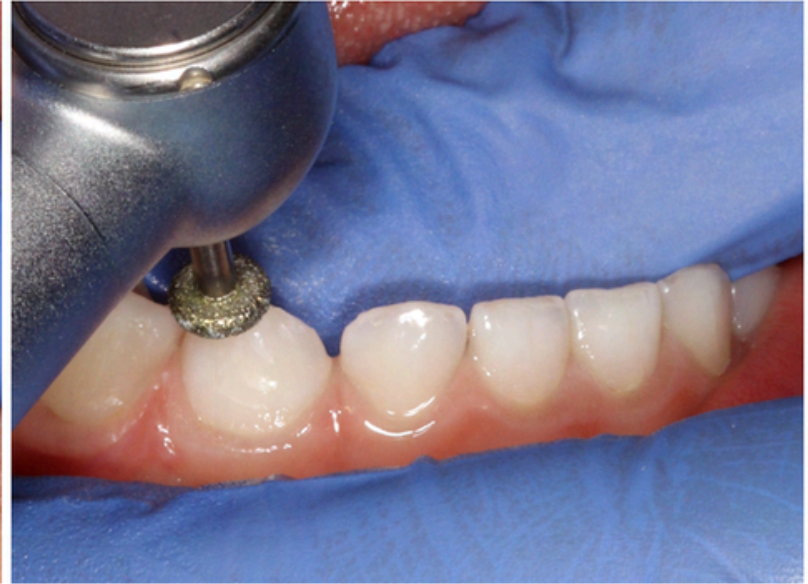

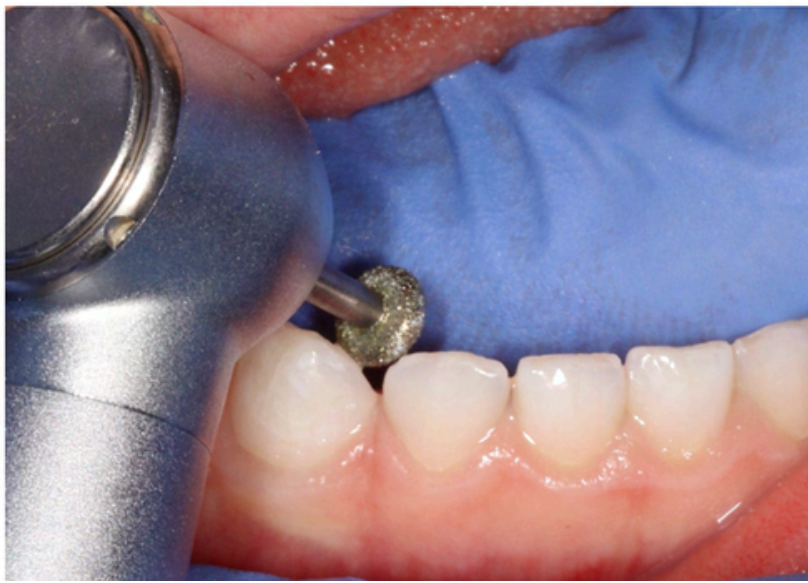

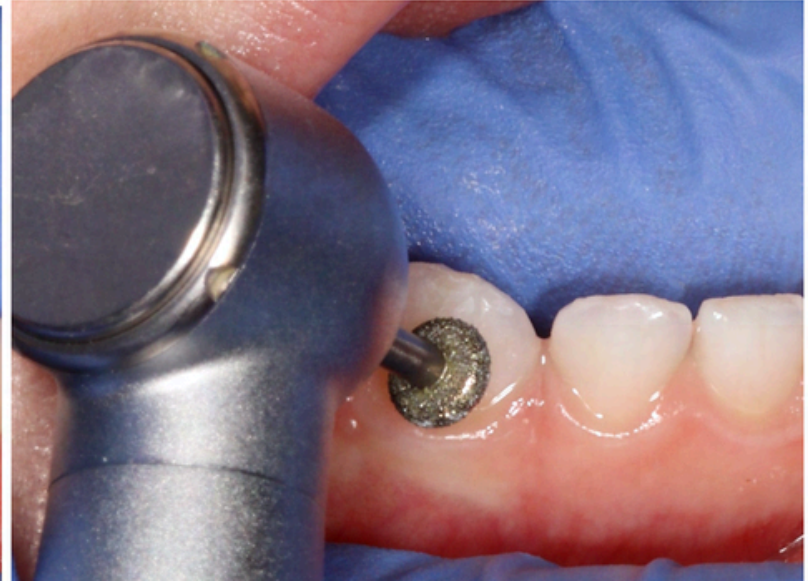

# FOTOGRAFÍAS FINALES

